19 Plazenta

Plazenta, HE2-10

Plazenta - Übersicht (HE)



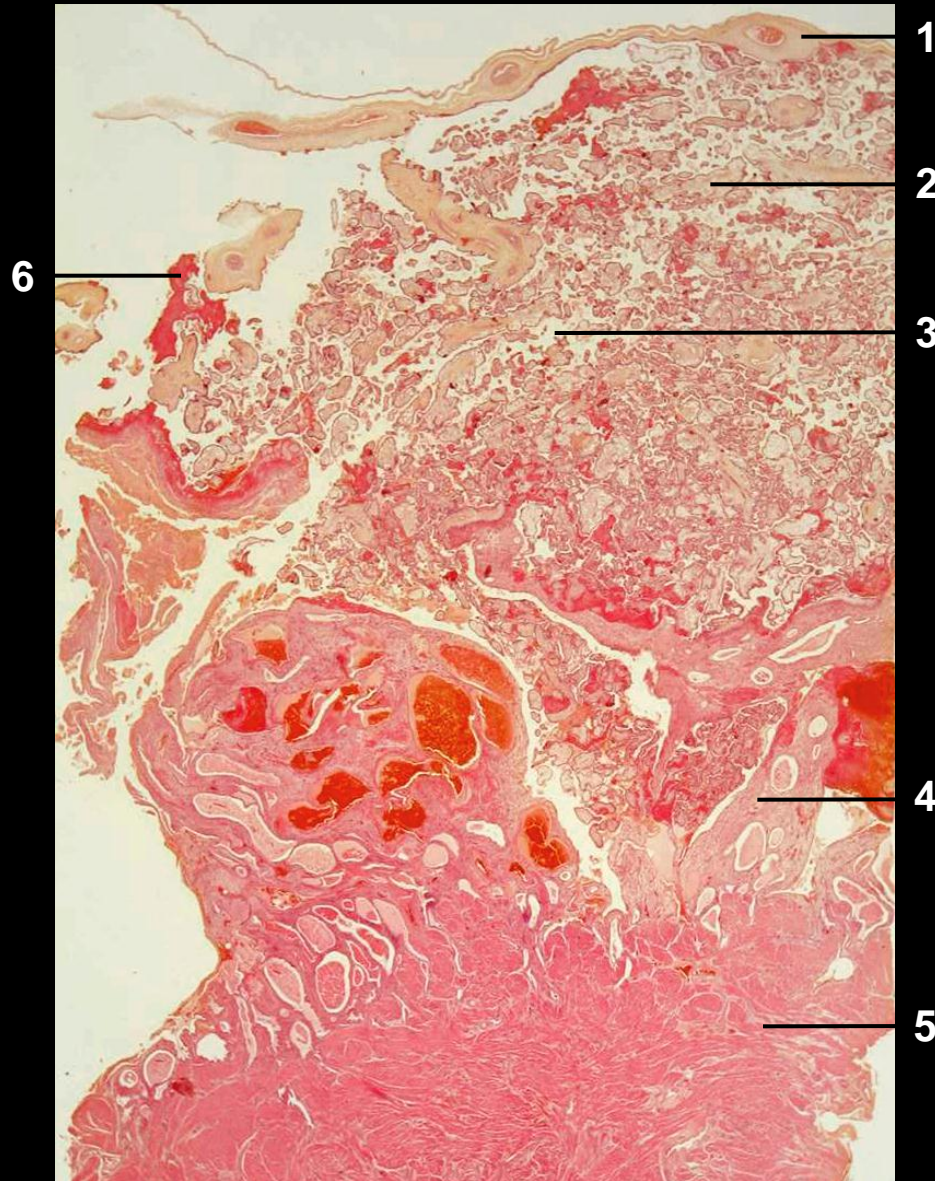

- 1 Chorionplatte 2 Plazentazotten 3 intervillöser Raum
4 Basalplatte 5 Myometrium 6 Fibrinoid

Plazenta, Chorionplatte - Übersicht (HE)



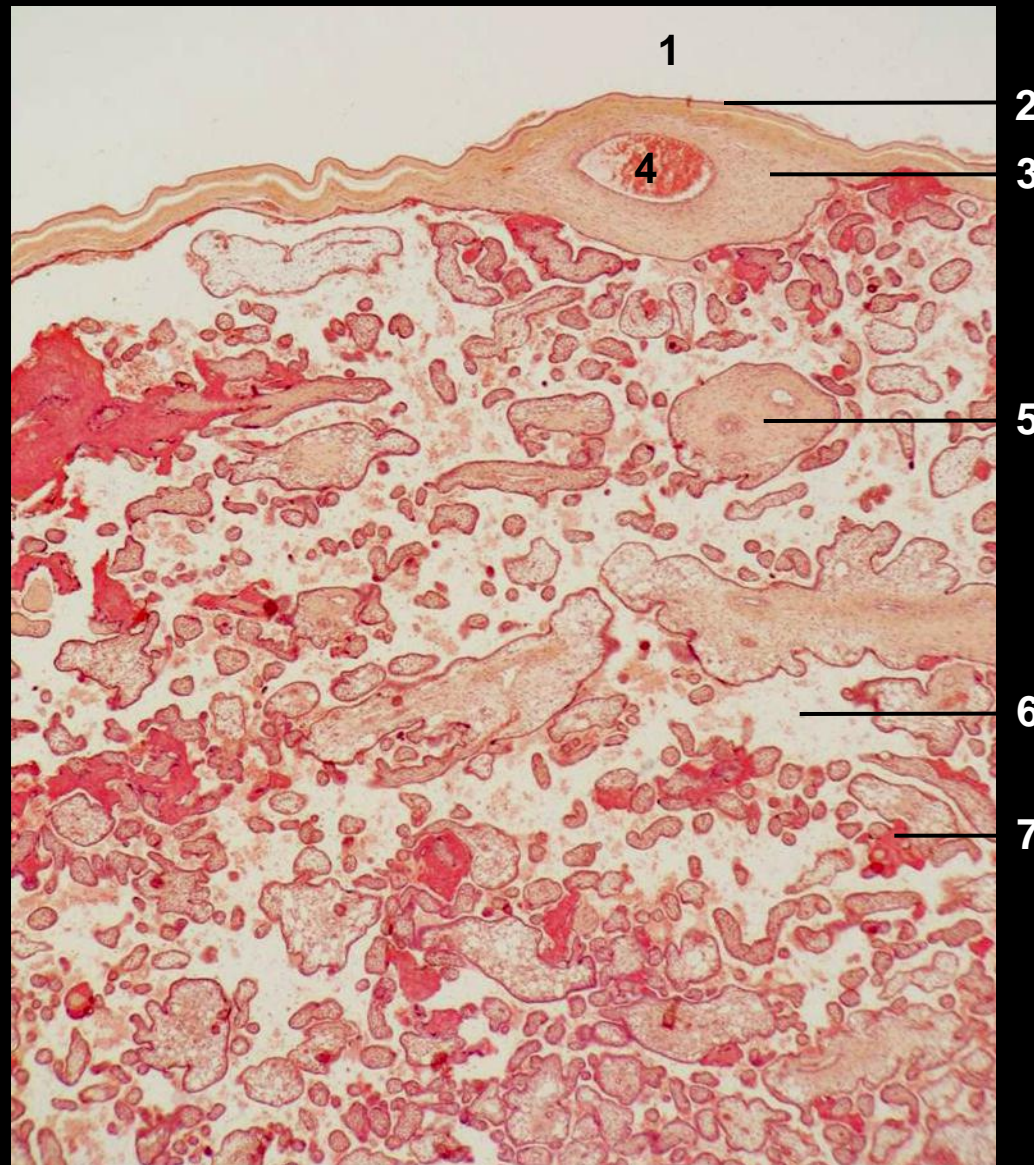

- 1 Amnionhöhle 2 Amnionepithel 3 Chorionplatte 4 Ast der V. umbilicalis
5 Plazentazotte 6 intervillöser Raum 7 Fibrinoid

Plazenta, Basalplatte – Übersicht (HE)



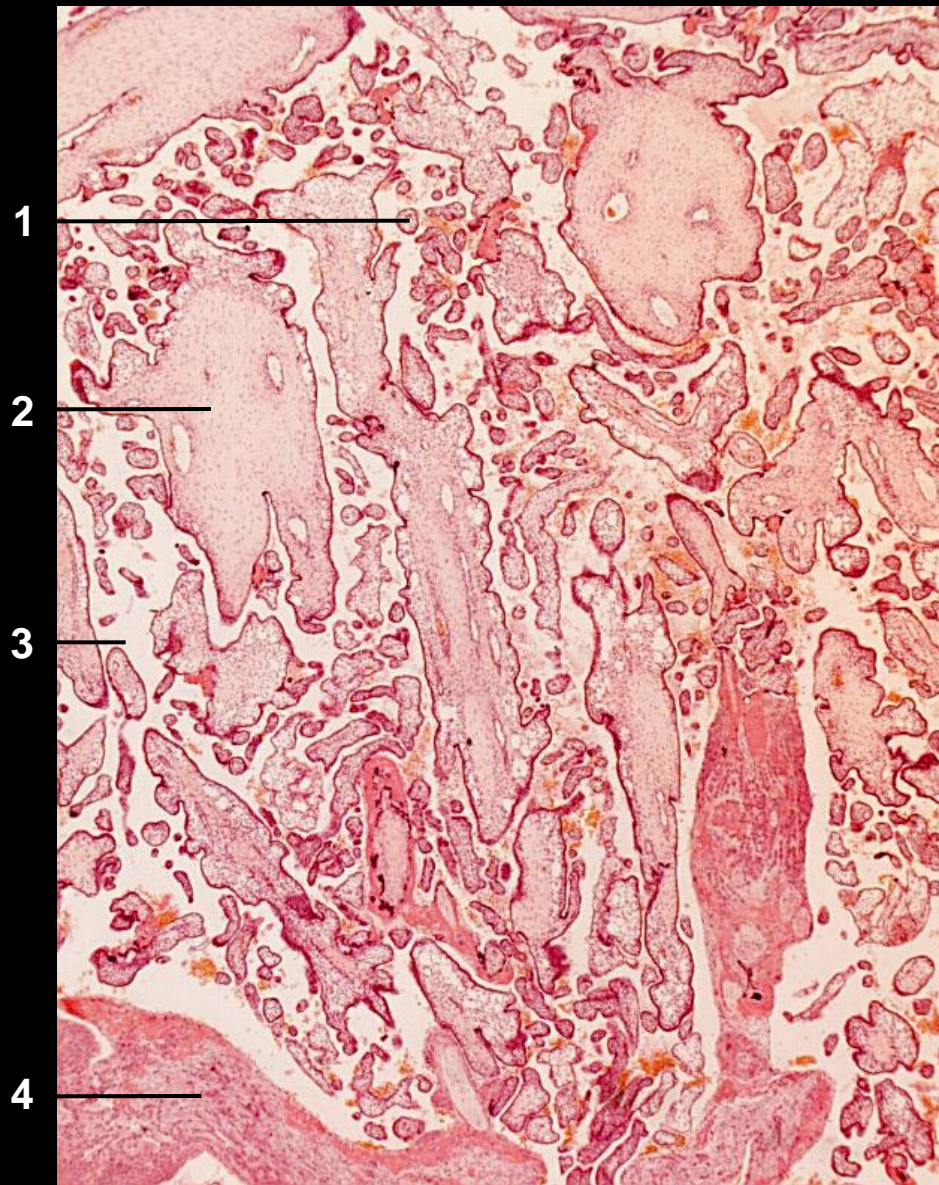

1 Terminalzotte 2 Stammzotte
3 intervillöser Raum 4 Basalplatte

Plazenta, Basalplatte - Übersicht (HE)



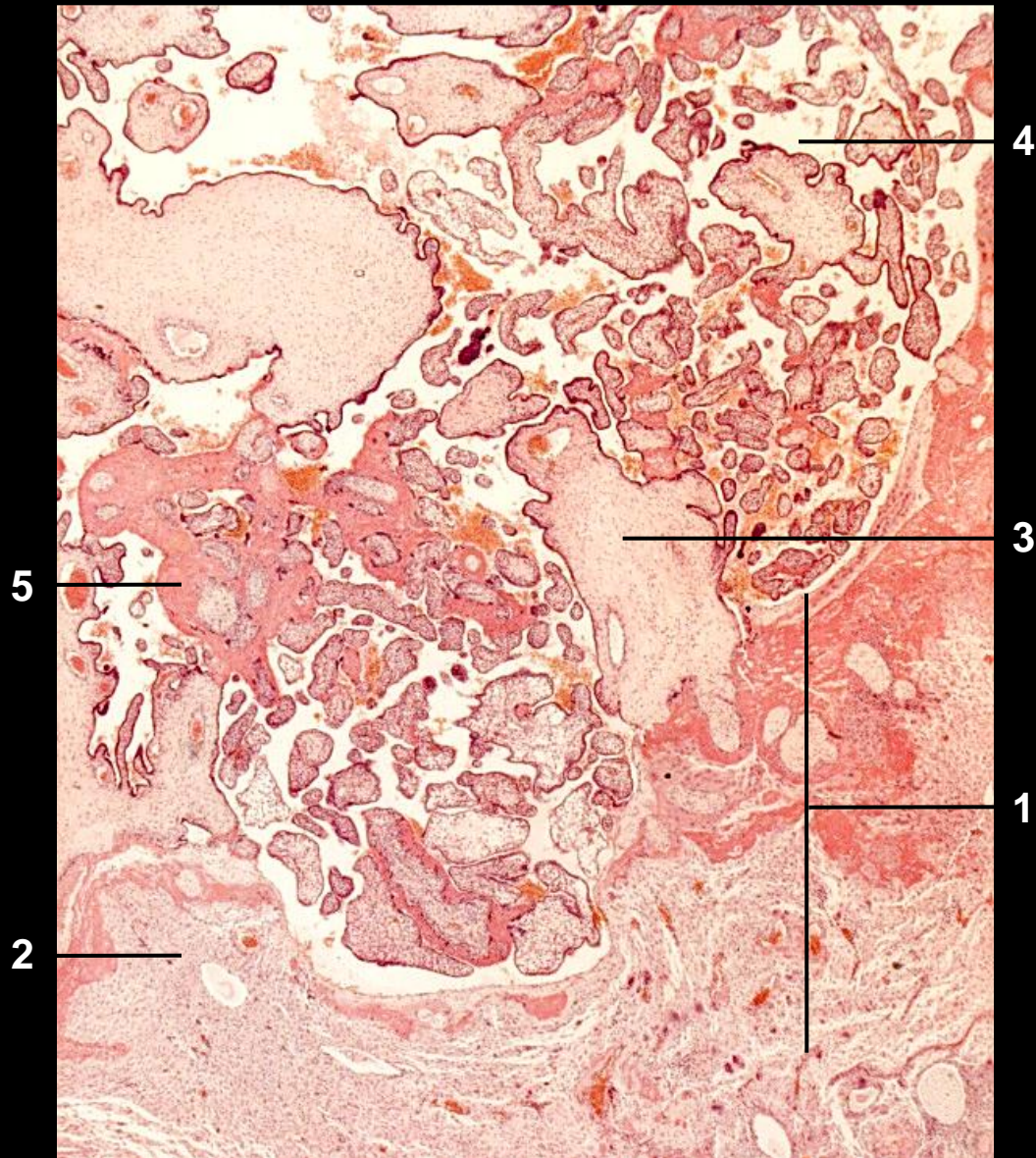

- 1 Basalplatte (maternale Plazenta) 2 Decidua basalis
3 Haftzotte 4 intervillöser Raum 5 Fibrinoid

Plazenta, Haftzotte - Übersicht (HE)



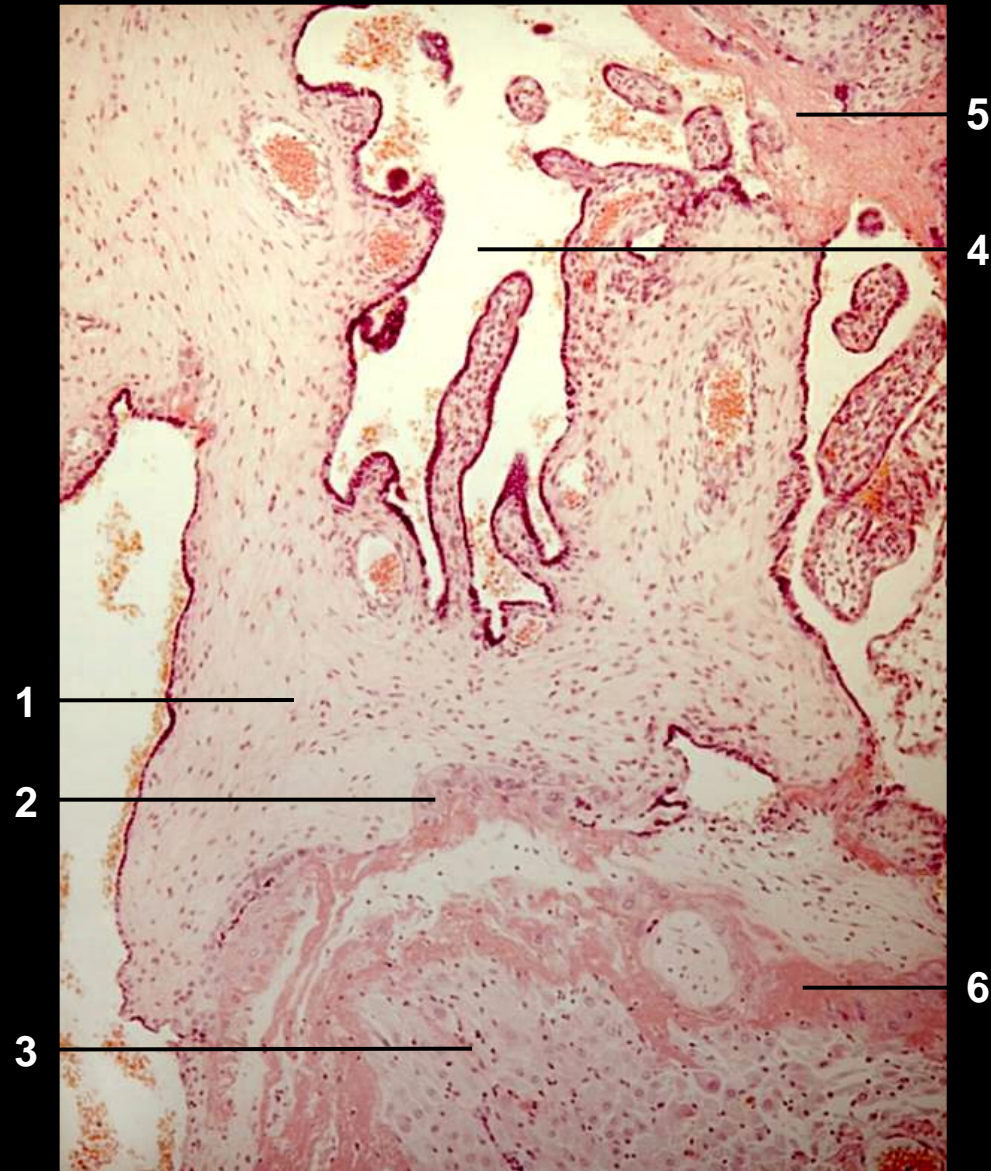

- 1 Haftzotte (Stroma) 2 extravillöser Trophoblast 3 Deciduazellen
4 intervillöser Raum 5 Fibrinoid (Rohr) 6 Fibrionid (Nitabuch)

Plazenta, Haftzotte (HE)



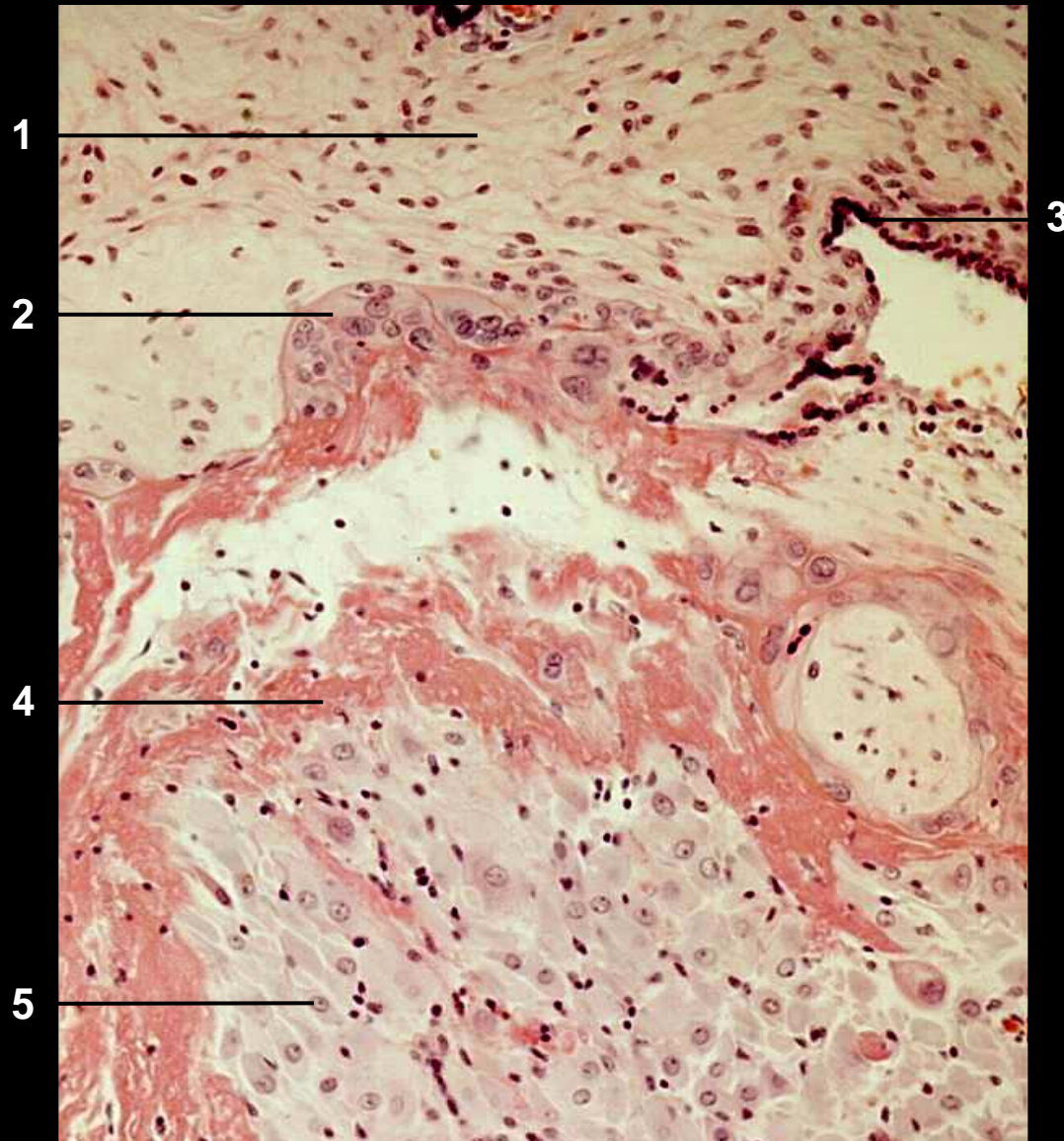

- 1 Stroma der Haftzotte 2 extravillöser Trophoblast
3 Synzytiotrophoblast 4 Fibrinoid (Nitabuch)
5 Deciduazellen

Plazenta, Terminalzotte (HE)



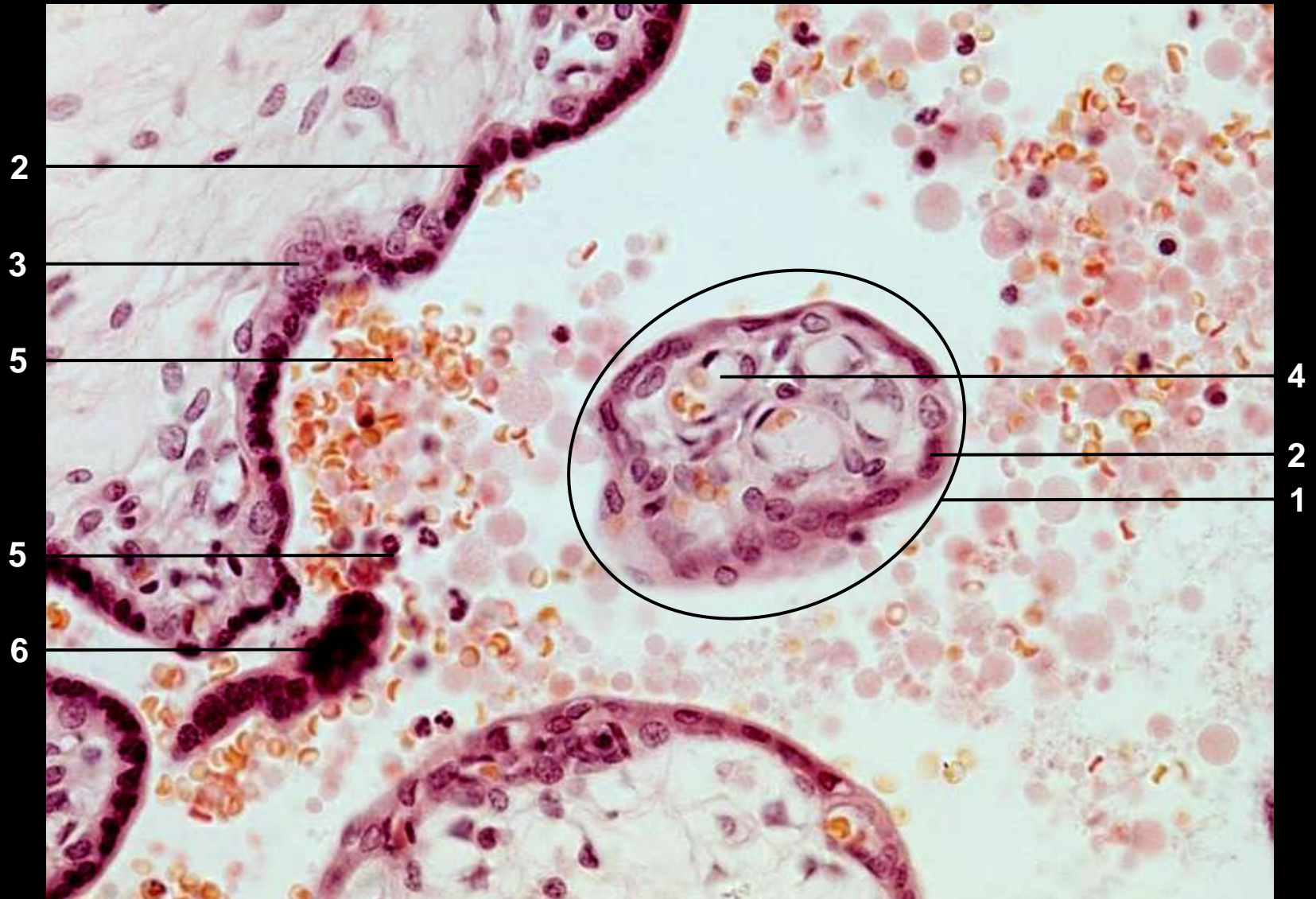

1 Terminalzotte 2 Synzytiotrophoblast 3 Zytotrophoblast 4 Kapillare mit fetalen Erythrozyten 5 maternale Erythrozyten im intervillösen Raum 6 Synzytialknoten (abgestoßen)

Plazenta, Hofbauerzellen (HE)



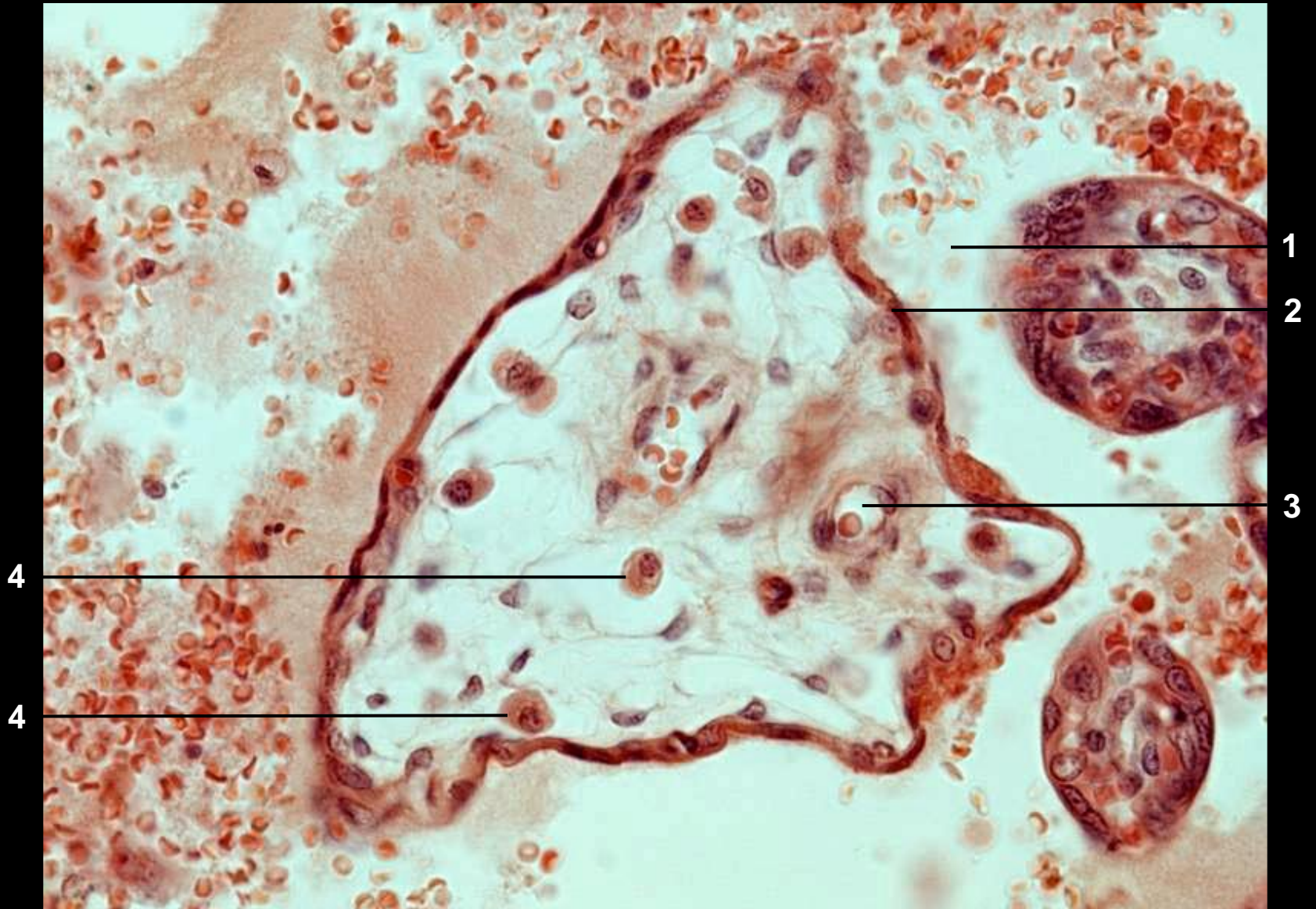

1 Intervillöser Raum 2 Synzytiotrophoblast 3 Kapillare 4 Hofbauer-Zelle

Plazenta, Chorionplatte



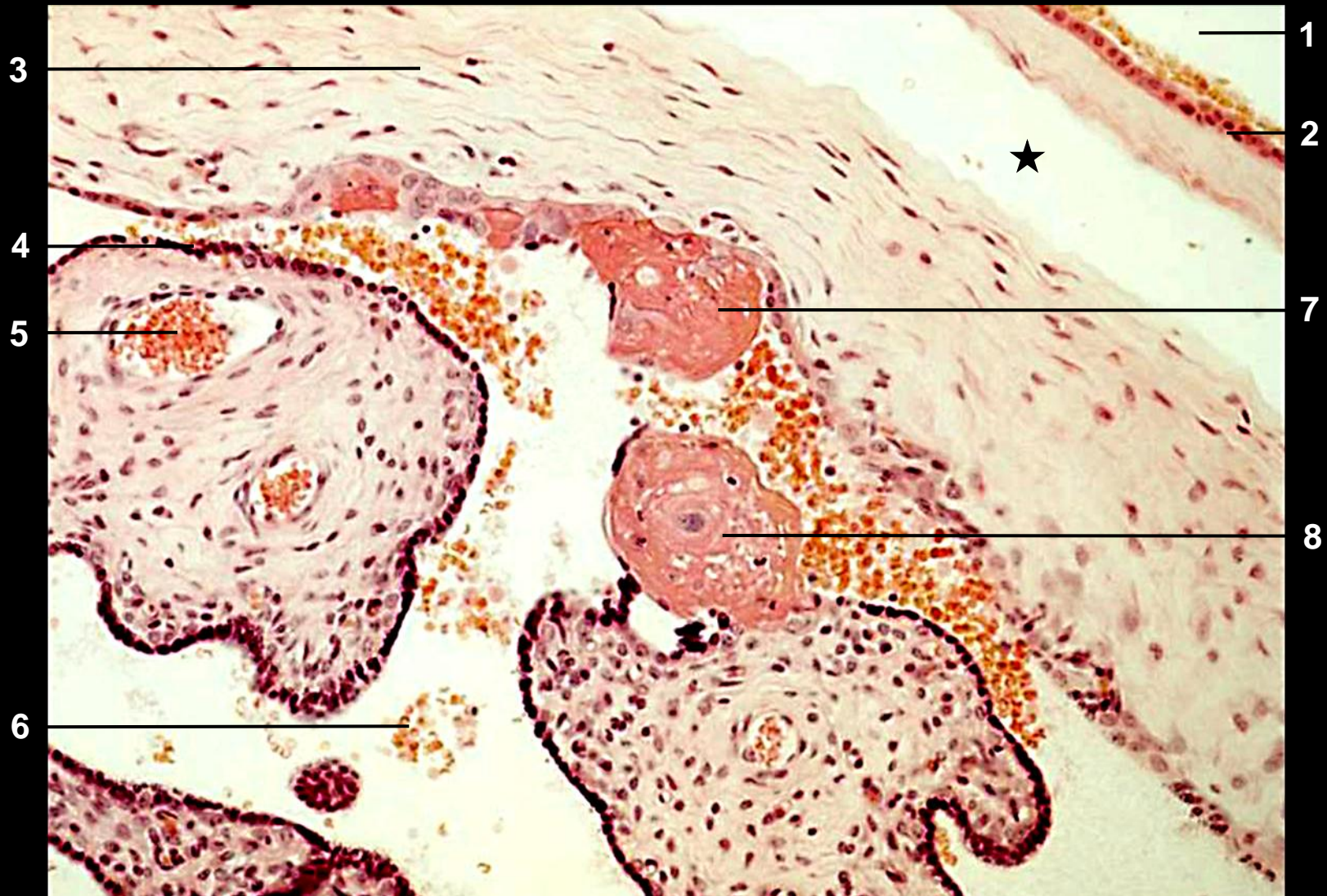

- 1 Amnionhöhle 2 Amnionepithel 3 Chorionplatte 4 Synzytiotrophoblast
5 fetale Erythrozyten 6 maternale Erythrozyten im intervillösen Raum
7 Fibrinoid (Langhans) 8 Fibrinoid (Rohr)

Der **Stern** markiert einen artifiziellen Spalt in der Chorionplatte