Sinus venosus Defekt mit partieller Lungenvenenfehlmündung (PAPVR)*



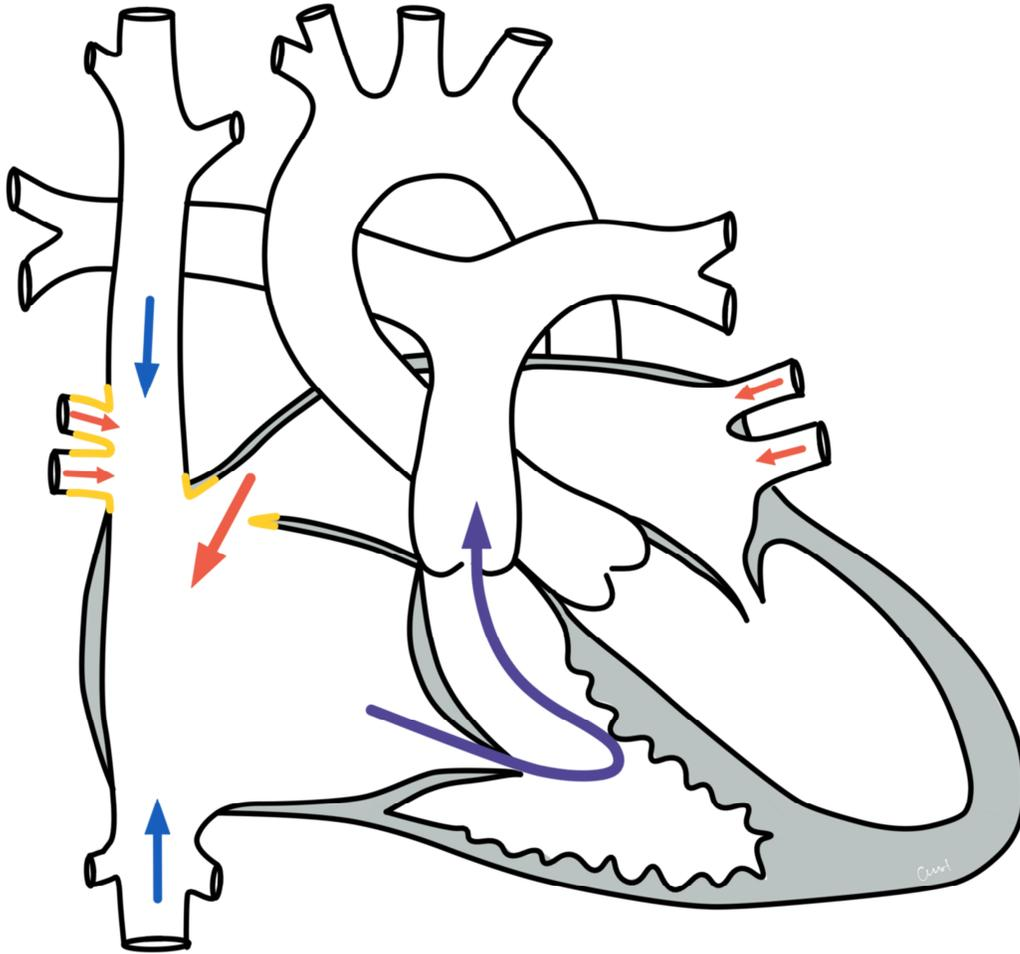

Normales Herz



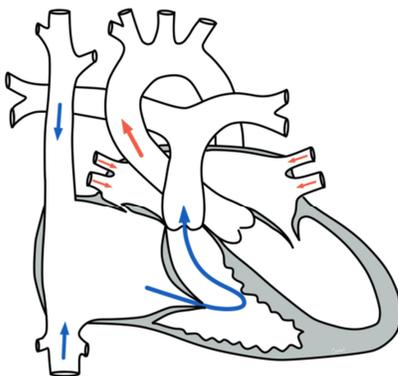

*weitere Erklärungen zu dem Herzfehler finden Sie unter kinderkardiologie.mh-hannover.de